



FuzioVet Állatkórház

1112 Budapest, Budaörsi út 146.

Tel.: +36 30 469 9459

E-mail: info@fuziovet.hu

Web: www.fuziovet.hu

CT vizsgálati lelet

Állat kód: 180193

Tulajdonos: Állatmentő Szolgálat Alapítvány

Páciens:

Név: Füge

Faj: kutya

Fajta: keverék

Születési dátum: 2023.03.01.

Ivar: szuka

Testtömeg: 10 kg

Vizsgálat dátuma: 2024.07.16.

Anamnesis / klinikai tünetek

Tegnap este nyolckor ütötték el. Hátsó végtagjaiban nincs fájdalomérzet. A pérájából vörhenyes váladék szivárog. UH NSZ: minimum 2 db holt magzat látható. OHE.

Képalkotó lelet

A háti és ágyéki gerincről natív CT és MRI (T2 sag. STIR sag., T2* dors., T2, T1 és T1 kontrasztos trans. mérések) készült.

Gerinc:

A Th13 csigolya szilánkos törése látható. A törések a csigolyatest mellett a laminára is kiterjednek. Az egyik dorsalisán elmozdult fragment nagy mértékben beszűkíti a gerinccsatornát és a gerincvelő nagyon súlyosan komprimált (zöld nyíl). A Th9-Th12 bal oldali bordák proximalis területén törés látható. Az L1 csigolya bal oldali proc. transversusa letört.





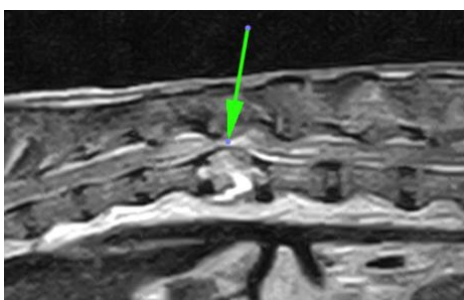

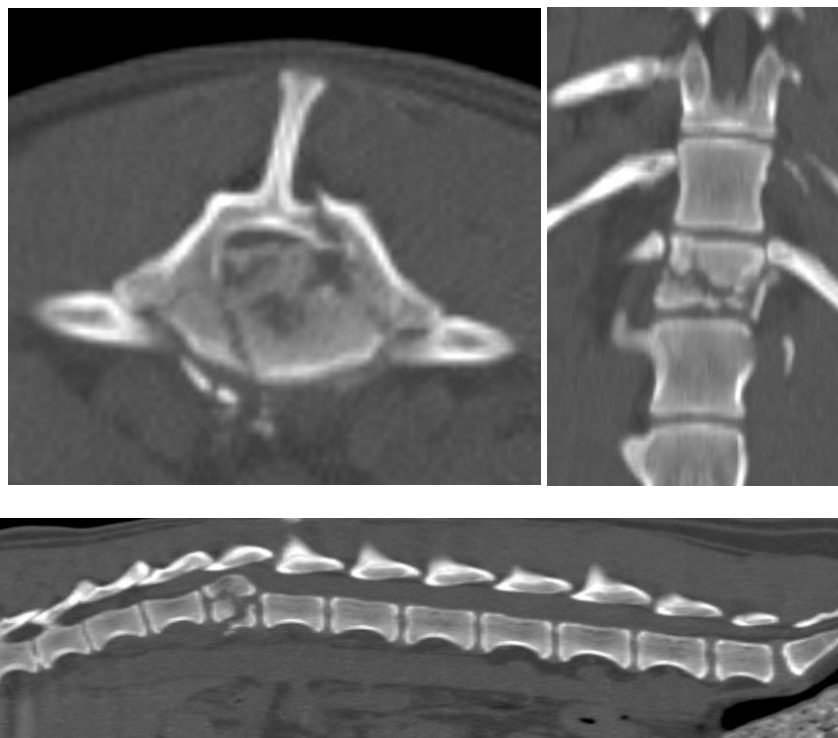

Mellkas, has:

A mellkasfal ép. A mellüregben szabad tartalom nem ábrázolódik. A kardiovaszkuláris képletek nem mutatnak eltérést. A mediastinumban egyéb eltérés nem látható. A mellkasi nyirokcsomók nincsenek megnagyobbodva. A légcső és a hörgők lefutása és átmérője szabályos. A hörgők fala nincs megvastagodva. A tüdő parenchymájában kóros elváltozás nem látható.

A hasüregben nagy mennyiségű szabad levegő ábrázolódik. A hasi szervek helyeződése, alakja, mérete és szerkezete megtartott.

Vélemény

- Th13 súlyos kompressziós törése, amely mind a 3 kompartment érinti (instabil törés) és súlyos gerincvelő kompressziót okoz
- Th9-Th12 bal oldali proximalis bordatörés
- L1 bal oldali proc. transversus törés
- Pneumoperitoneum – vélhetően a korábbi hasi műtét (OHE) következtében

2024. 07. 16.

Dr. Csébi Péter PhD, Diplomate ECVDI