



CT lelet

2023.03.02

Anamnesis, indikáció	Referáló állatorvos/klinika		Tulajdonos: Állatmentő Szolgálat Alapítvány 1065 Budapest Nagymező u. 8 4/6 Tel.: 06 20 263 51 98, 06 20 257 97 26 Email cím.: info@allatmentoszolgalat.hu Állat: Janka kutya, keverék, nőstény, barna Chip code: 900164004090902 Azonosító szám: 6837104, születési időpont: 2018.01.01 Állat kód: 308546
Befogadott kutya. Korábbi trauma, medencetörés. Emlődaganata is van.	dr. Ipolyi Tamás, Chiruvet Rendelőintézet		
Vizsgálat	natív	kontrasztos	
mellkas	☒	☐	
hasüreg	☒	☒	
medence	☒	☐	

Elváltozások /Abnormalities

A jobb 4. emlőteleptől cranialisan a bőr alatt egy 41 mm átmérőjű heterogén halmozású szövetszaporulat látható. A jobb inguinalis tájékon a bőr alatt bélkacsok árnyéka látható, a belek átmérője normális, kizáródásra utaló jel nincs. A hasi nyirokcsomók mérete normális. A jobb caudalis tüdőlebenyben egy 3 mm átmérőjű szolid nodulus látható a rekeszhez közel, max. denzitása 423 HU. A bal oldalon a 7- 10. borda, a jobb oldalon a 8-11. borda elmozdulás nélküli, részben gyógyult törése látható.

A medencecsont, valamint mindkét combcsont régebbi eredetű többszörös törése látható, amely nagyfokú deformitással gyógyult, a csontok jelentős része felszívódott. [3D video](#)



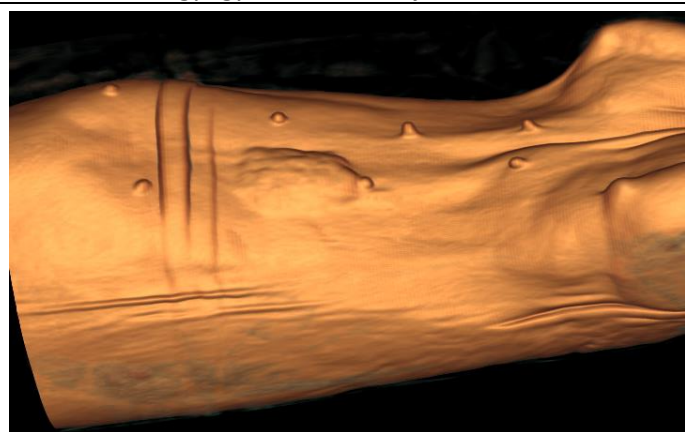

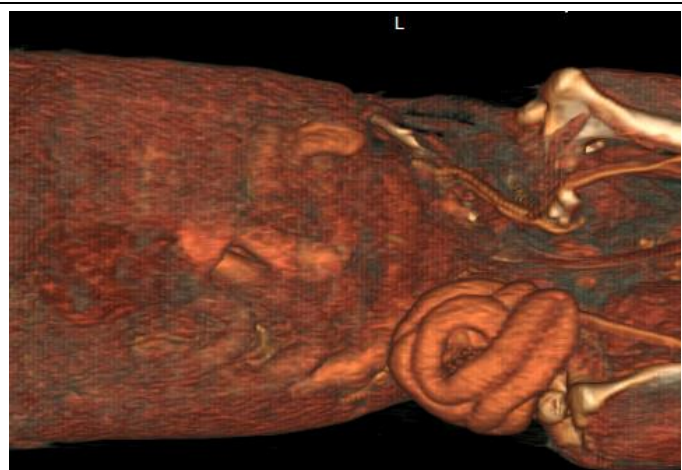

CT lelet

ÁLLATORVOSTUDOMÁNYI EGYETEM

Sebészeti Tanszék

Radiológia

Email: ate.radiologia@gmail.com, Tel.: +36-1-4784198



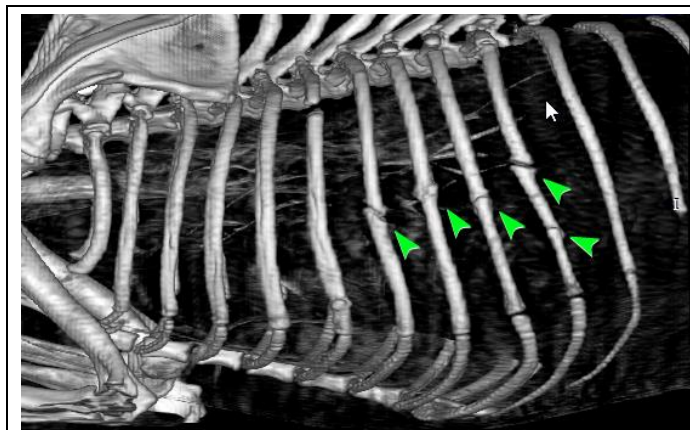

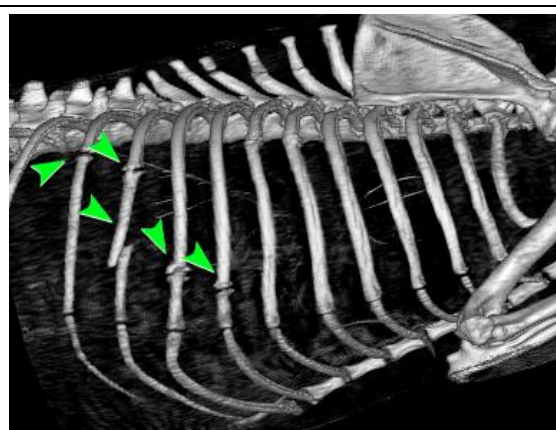

2





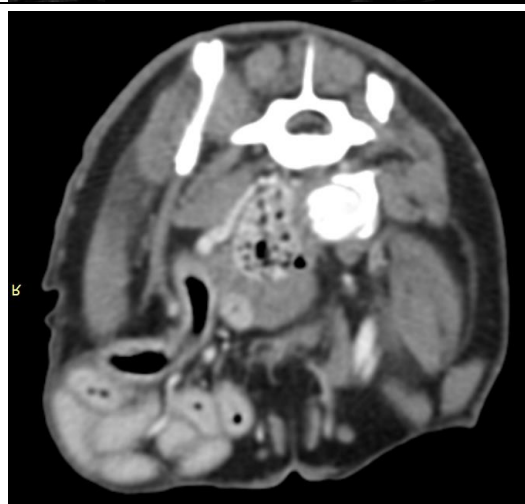

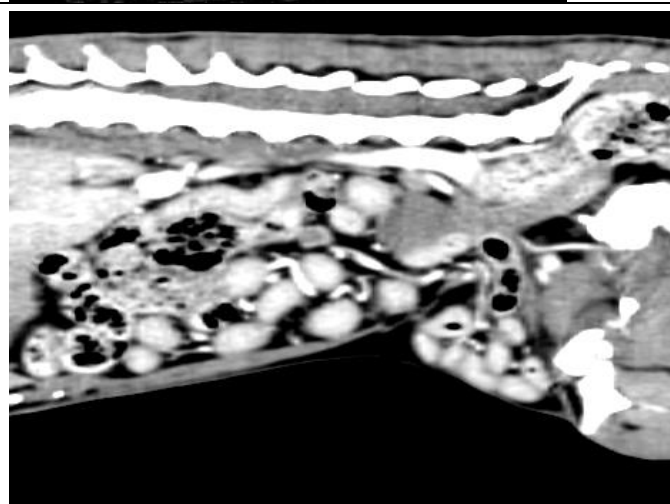

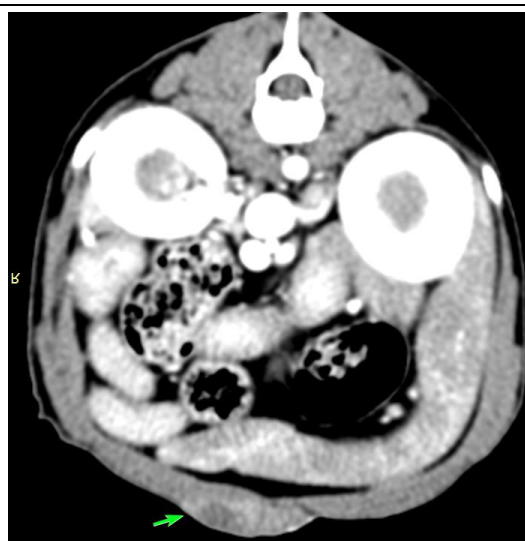

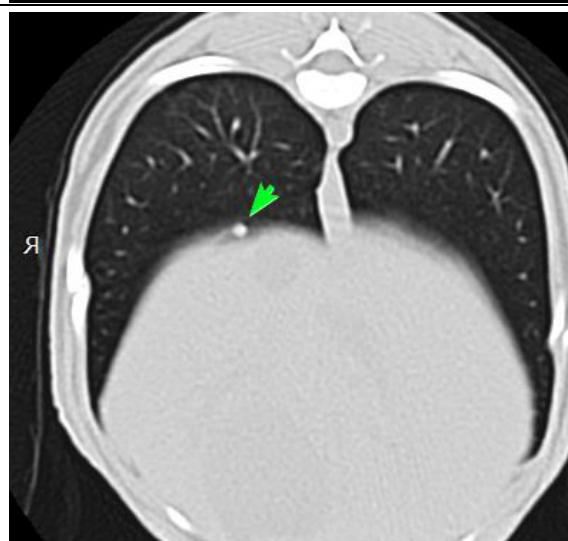

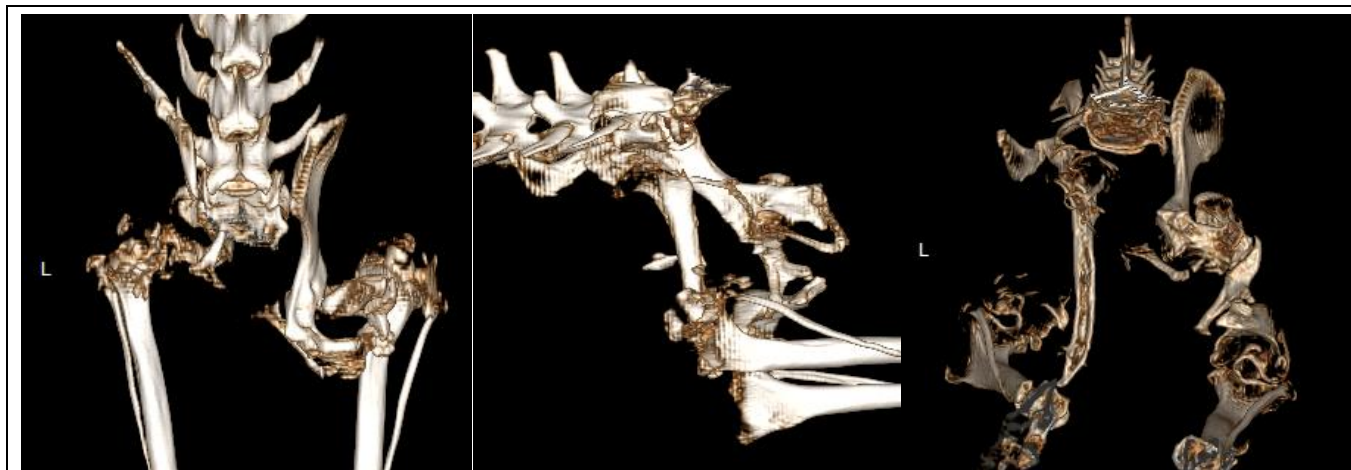

3

Konklúzió / Conclusion

- többszörös, *cum defectu* gyógyult medece- és kétoldali combcsonttörés
- jobb oldali nem kizáródott hasfalsér
- emlődaganat gyanúja
- solid pulmonalis nodule a jobb caudalis lebenyben, metastasisra *nem* jellemző megjelenés (DD:pulm. osteoma, gyógyult tüdővérzés)
- többszörös, elmozdulás nélküli bordatörés mindkét oldalon

Sebészeti konzultáció javasolt.

dr. Arany-Tóth Attila